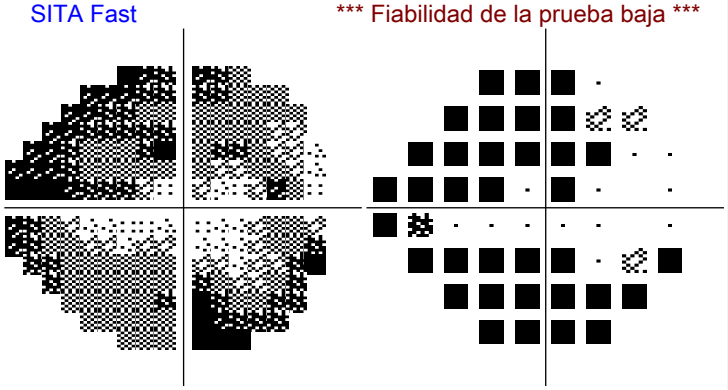
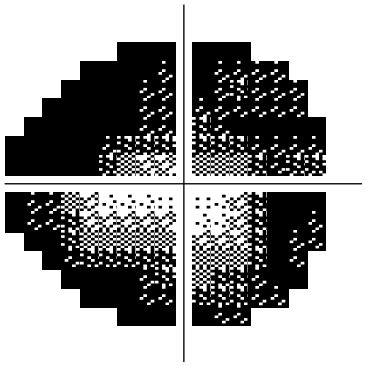
Paciente: **HERNANDEZ ASCENCIO, CESAR MANUEL**
FDN: **23-ago.-1970**
Sexo: **Masculino**
ID: **19600**

OD GPA - Resumen — Central 24-2 Prueba de umbral

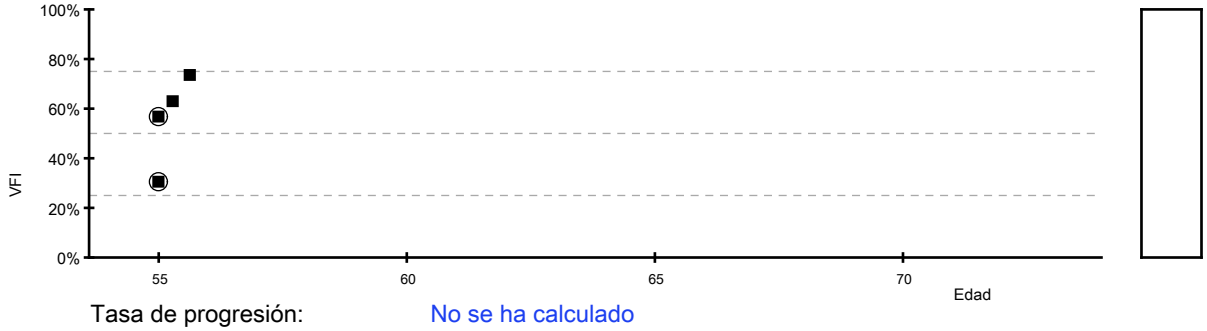
Tonos grises	Desviación del modelo	Tonos grises	Desviación del modelo
20-ago.-2025 PHG: Fuera de límites normales SITA Fast	*** Fiabilidad de la prueba baja ***	20-ago.-2025 PHG: Fuera de límites normales SITA Fast	





Se ha excedido el umbral MD.
Consulte desviación total.
Plantéese una prueba 10-2.

FL: **3/14 XX**	FN: **0%**	FP: **1%**	FL: **0/16**	FN: **9%**	FP: **0%**
VFI24-2: **57%**		MD24-2: **-17,92 dB P < 0,5%**	VFI24-2: **31%**		MD24-2: **-24,41 dB P < 0,5%**
Foveal: **33 dB**	::	PSD24-2: **8,40 dB P < 0,5%**	Foveal: **34 dB**		PSD24-2: **8,52 dB P < 0,5%**



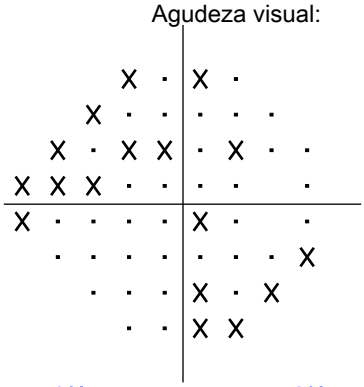
Tasa de progresión: No se ha calculado
Se requieren al menos 5 exámenes para la extrapolación.

Tonos grises	Desviación del modelo	Desviación del examen basal	Análisis de progresión
08-abr.-2026 SITA Fast	PHG: Fuera de límites normales		Diámetro de pupila: **5,5 mm ***





Agudeza visual:



:: P < 5%
P < 2%
P < 1%
P < 0,5%

VFI24-2: **74%**	MD24-2: **-10,84 dB P < 0,5%**	FL: **0/13**	FN: **0%**	FP: **2%**
Foveal: **34 dB**	PSD24-2: **7,79 dB P < 0,5%**			

** La MD de valores iniciales está fuera de rango **

△ P < 5 % deterioro ▲ P < 5 % (2 consecutivos) ▲ P < 5 % (3+ consecutivos) X Fuera de rango

Comentarios

© 2019 Carl Zeiss Meditec, Inc. Todos los derechos reservados.