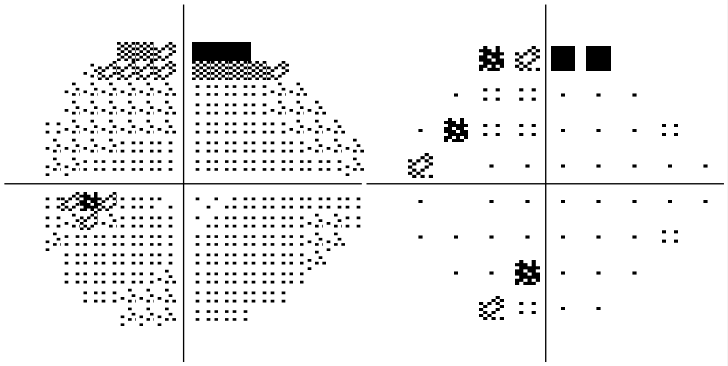
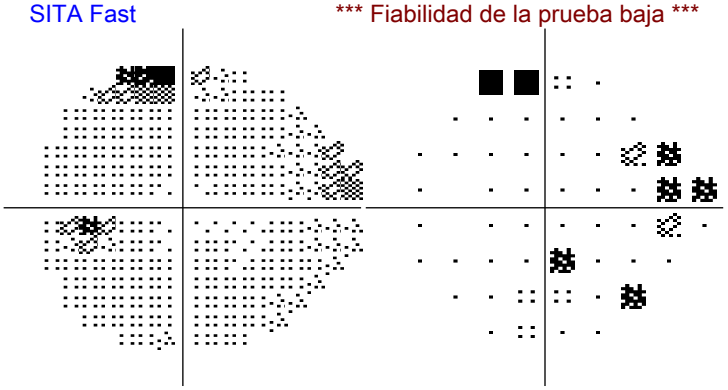
Paciente: **HERNANDEZ ASCENCIO, CESAR MANUEL**
FDN: **23-ago.-1970**
Sexo: **Masculino**
ID: **19600**

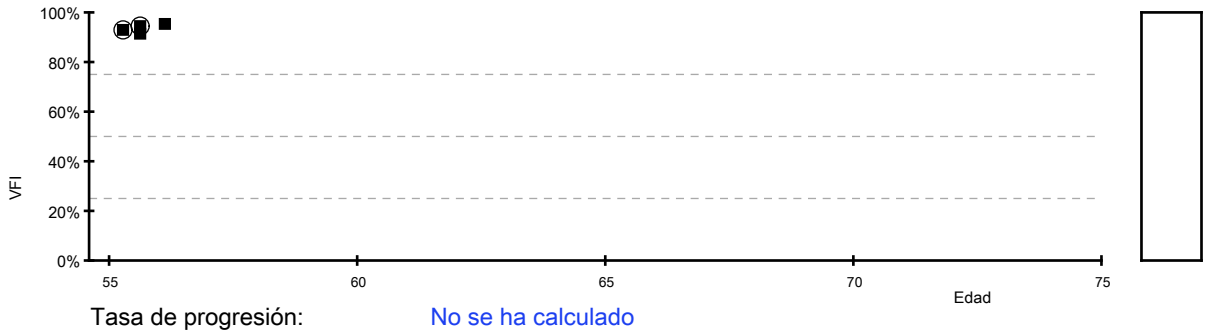
OS GPA - Resumen — Central 24-2 Prueba de umbral

Tonos grises	Desviación del modelo	Tonos grises	Desviación del modelo
03-dic.-2025 SITA Fast	PHG: Fuera de límites normales	08-abr.-2026 SITA Fast	PHG: Fuera de límites normales *** Fiabilidad de la prueba baja ***



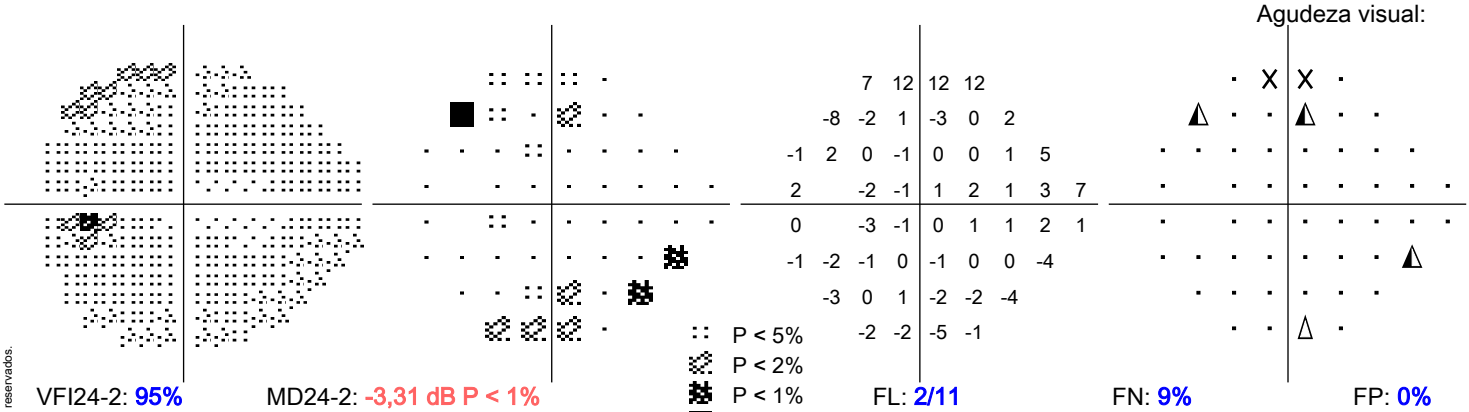


FL: 0/11	FN: 1%	FP: 0%	FL: 5/11 XX	FN: 15%	FP: 0%
VFI24-2: 93%	MD24-2: -4,60 dB P < 1%		VFI24-2: 94%	MD24-2: -3,94 dB P < 1%	
Foveal: 36 dB	PSD24-2: 4,77 dB P < 0,5%		Foveal: 35 dB	PSD24-2: 4,02 dB P < 0,5%	



Tasa de progresión: No se ha calculado
Se requieren al menos 5 exámenes para la extrapolación.

Tonos grises	Desviación del modelo	Desviación del examen basal	Análisis de progresión
07-oct.-2026 SITA Fast	PHG: Caso dudoso		Diámetro de pupila: 10,2 mm * Agudeza visual:



VFI24-2: 95%	MD24-2: -3,31 dB P < 1%		FL: 2/11	FN: 9%	FP: 0%
Foveal: 35 dB	PSD24-2: 2,29 dB P < 5%				Progresión posible

△ P < 5 % deterioro ◭ P < 5 % (2 consecutivos) ▲ P < 5 % (3+ consecutivos) X Fuera de rango

Comentarios

Firma

© 2019 Carl Zeiss Meditec, Inc. Todos los derechos reservados.